## Befundbogen

### Röntgenuntersuchung auf ED und sekundäre Arthrose

Besitzer/Eigentümer: Diethrich + Ortrud Struck Tel.: 04661-67070 Fax: 67071  
 Straße: Dorfstr. 274 PLZ / Wohnort: 25920 Ris. - Lindholm Mitgliedsnr.: 775  
 Rasse: Altdeutscher Schäferhund ZB-Nr.: 216369  
 Name des Hundes: Cherry-Kamene v. Altdeutschen Eck  Rüde  Hündin  
 Wurftag: 01.06.2016 Tätow.-Nr.: \_\_\_\_\_ Transponder-Nr.: 2760956 10 140944

Die Identität des Hundes wurde überprüft, eine Fotokopie des Abstammungsnachweises wurde vorgelegt und wird der zuständigen Erfassungsstelle zugeleitet.

PLZ / Ort: Lindholm Datum: 12.07.17   
  Unterschrift des Eigentümers



Internet, www.ihr-ncv.de

### Untersuchungsergebnis

Für die Untersuchung des Processus anconeus wird der Schallkopf nach kaudal auf das stark gebeugte Gelenk umgesetzt. Die Schallebene verläuft parallel zum Humerus. Auf dieser Weise wird ein kaudo - distaler Einblick - in das Gelenk erzielt.



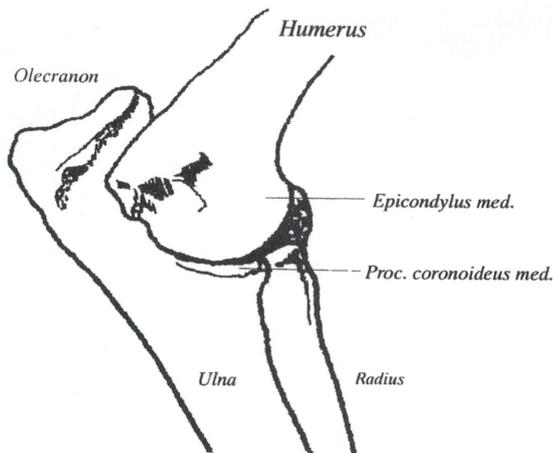

Der untersuchte Hund wurde ausreichend narkotisiert.

	Ellenbogen	
	rechts	links
normal	<input checked="" type="checkbox"/>	<input checked="" type="checkbox"/>
Grenzfall	<input type="checkbox"/>	<input type="checkbox"/>
Grad 1	<input type="checkbox"/>	<input type="checkbox"/>
Grad 2	<input type="checkbox"/>	<input type="checkbox"/>
Grad 3	<input type="checkbox"/>	<input type="checkbox"/>

Besondere Bemerkungen: \_\_\_\_\_

IHR e.V.  
 Ausfertigung (weiß) Eigentümer/Besitzer  
 Ausfertigung (gelb) Auswertungsstelle  
 Ausfertigung (rosa)

Der unterzeichnende Tierarzt versichert und bestätigt, dass er über die erforderliche instrumentale Ausrüstung sowie über das spezielle Fachwissen zur Beurteilung erblicher Erkrankungen verfügt.

**Hokkerup Dyreklinik**

Søndervejen 14, Hokkerup  
 DK - 6340 Kruså  
 Tel. 7460 8525 Fax 7460 8524

12.7.2017

Datum / Unterschrift / Stempel